

第17回日本乳癌学会九州地方会 教育セミナー【診断部門】

症例編



くまもと森都総合病院
病理診断科
有馬 信之

COI



The Japanese Breast Cancer Society
since 1992



筆頭演者の利益相反状態の開示

すべての項目に該当なし

症例 1

60歳代女性





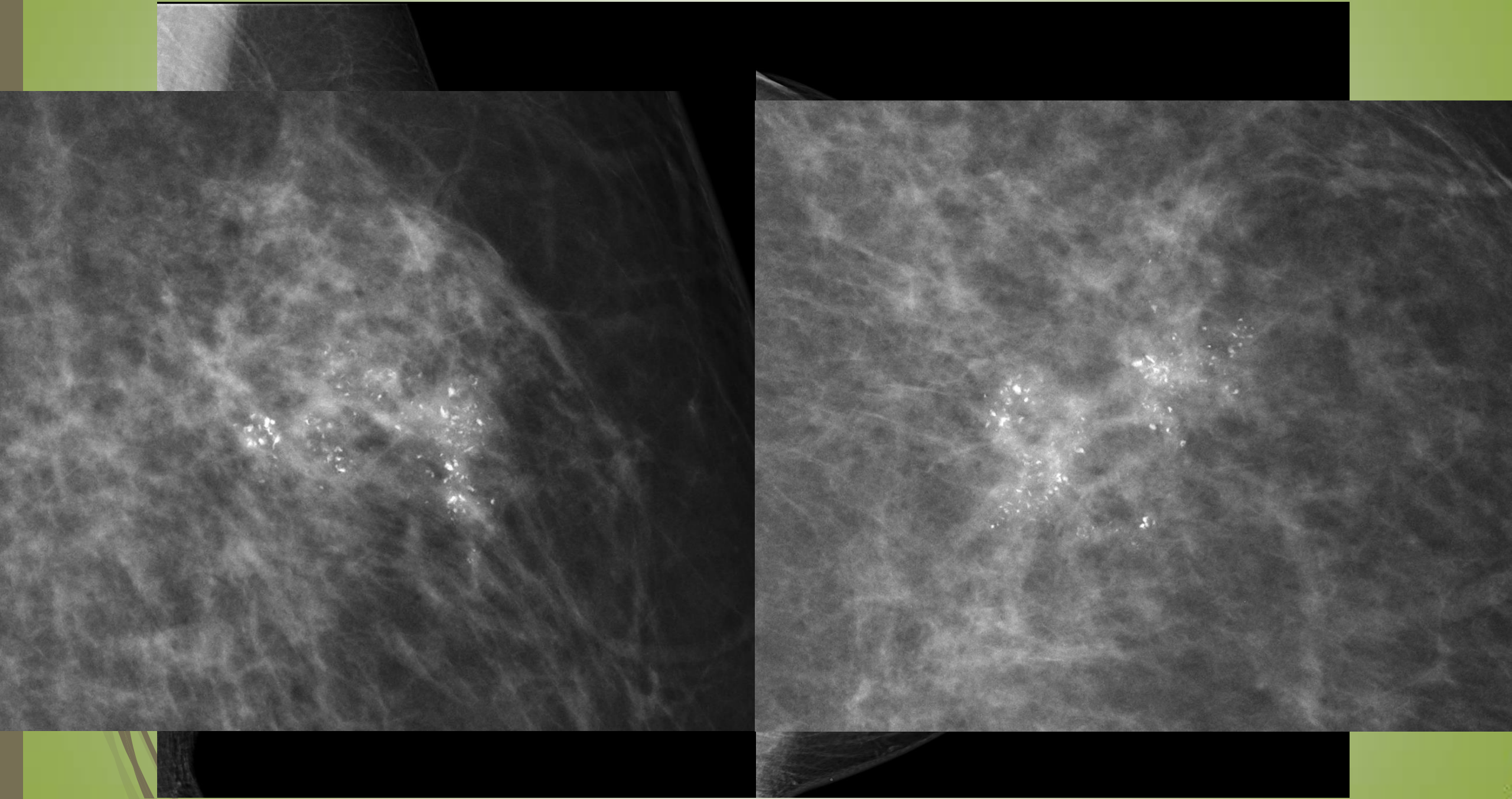

- Q
- マンモグラフィの所見は？
 - マンモグラフィのカテゴリーは？





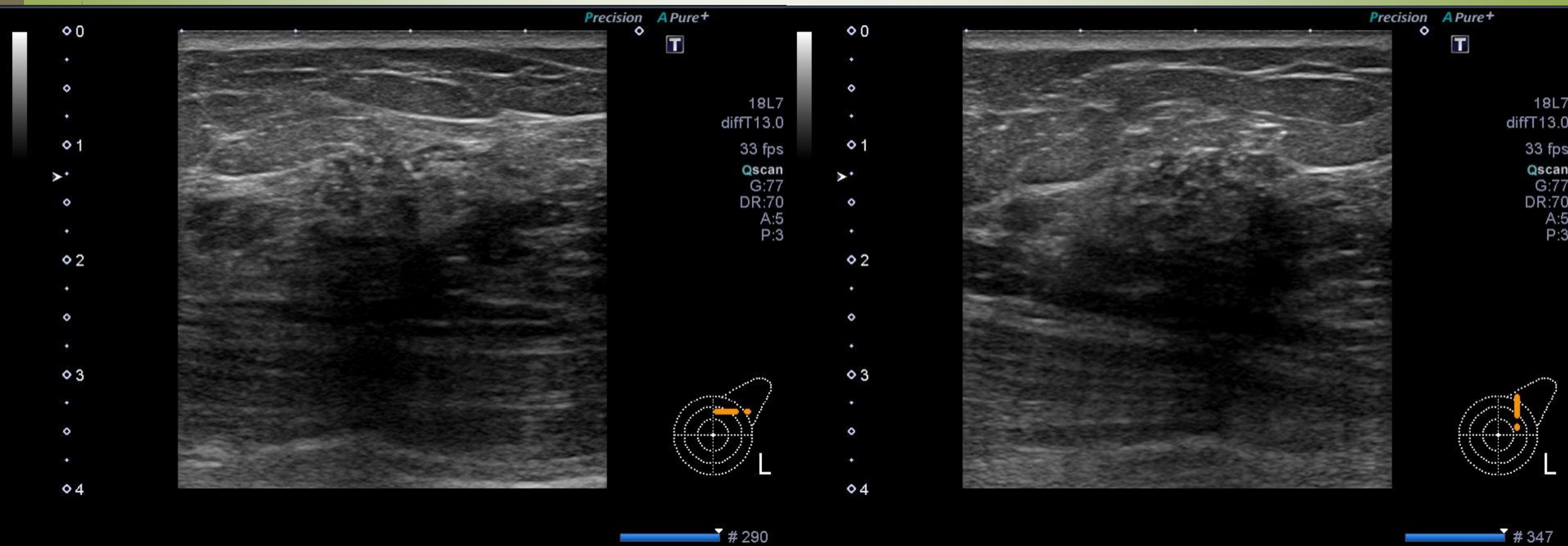

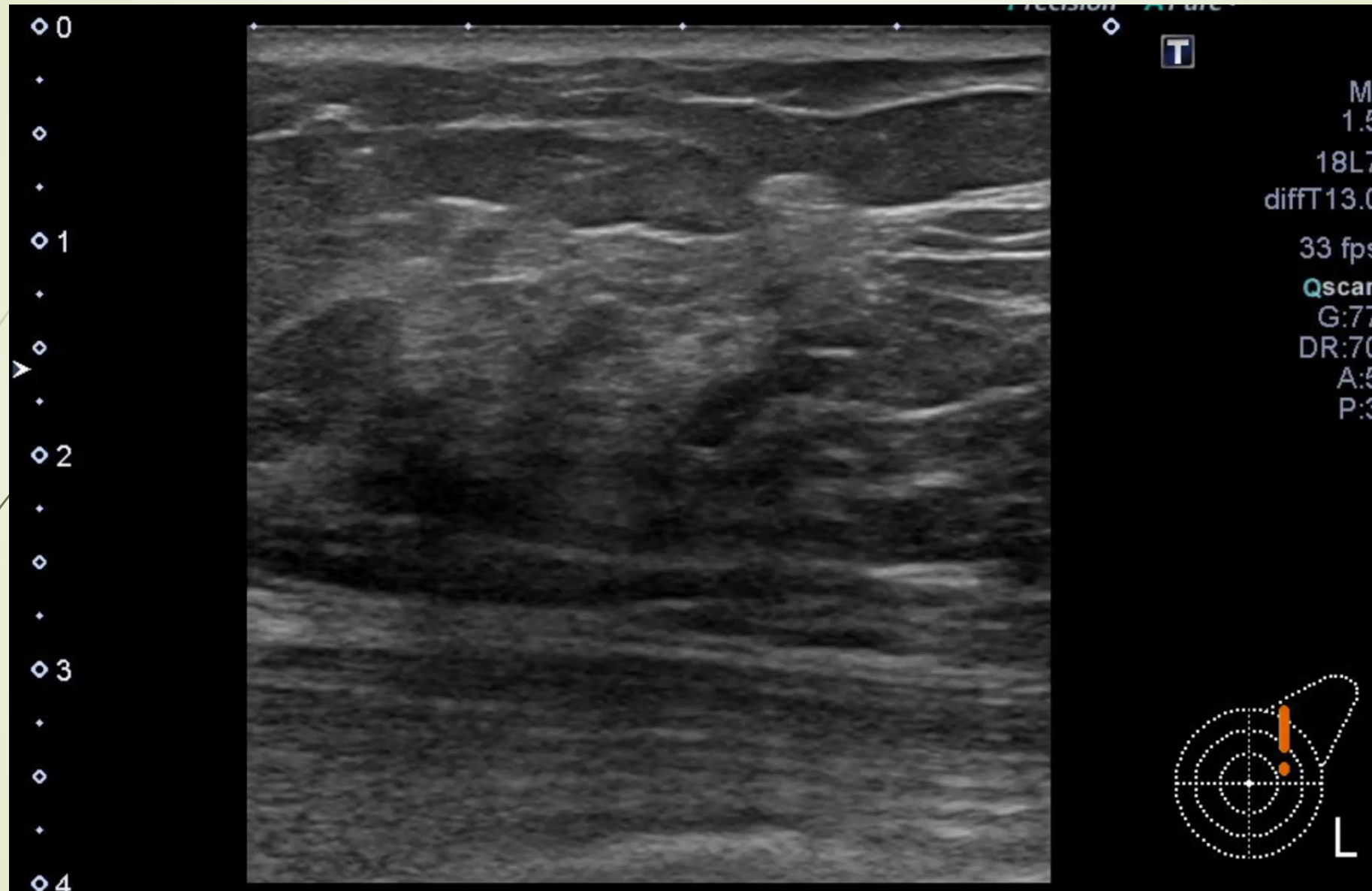

Q

- 超音波の所見は？
- 推定診断は？

症例2

30歳代女性



MLO

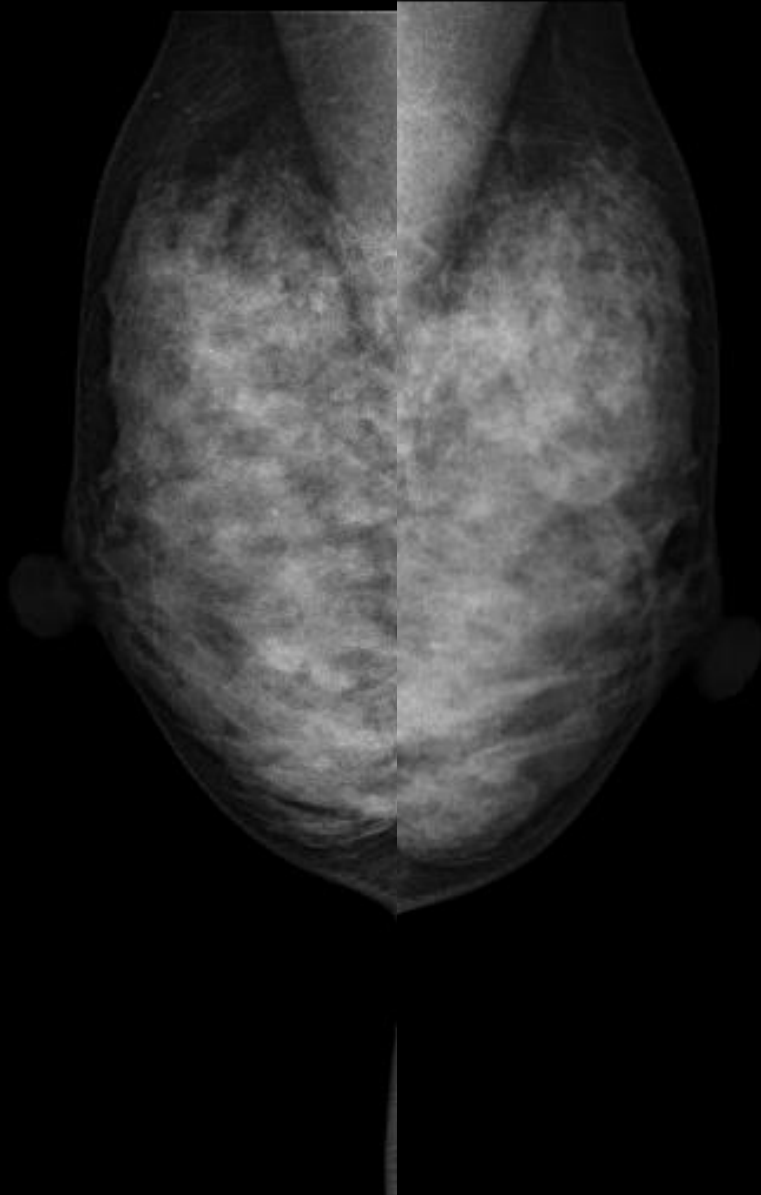

CC

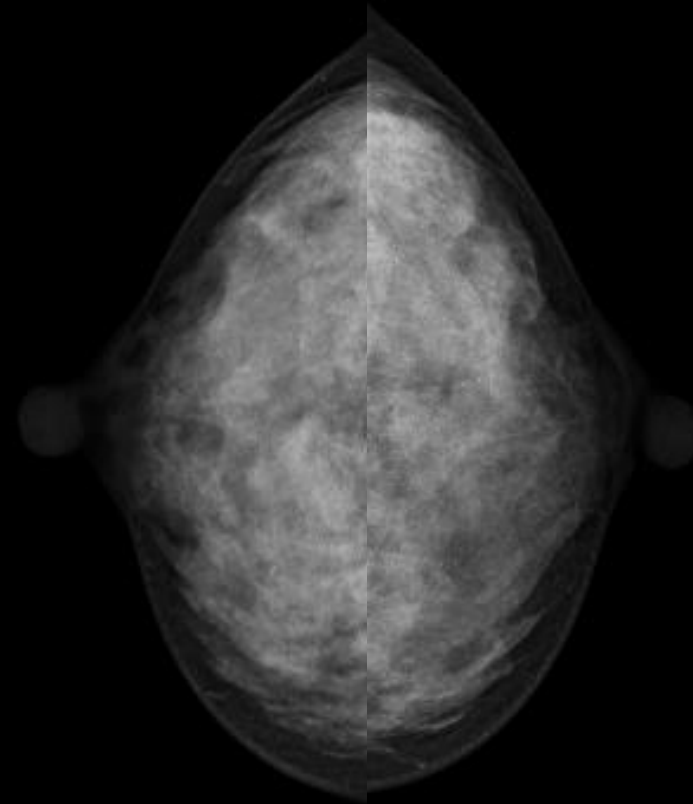

Q

- マンモグラフィの所見は？
- マンモグラフィのカテゴリーは？



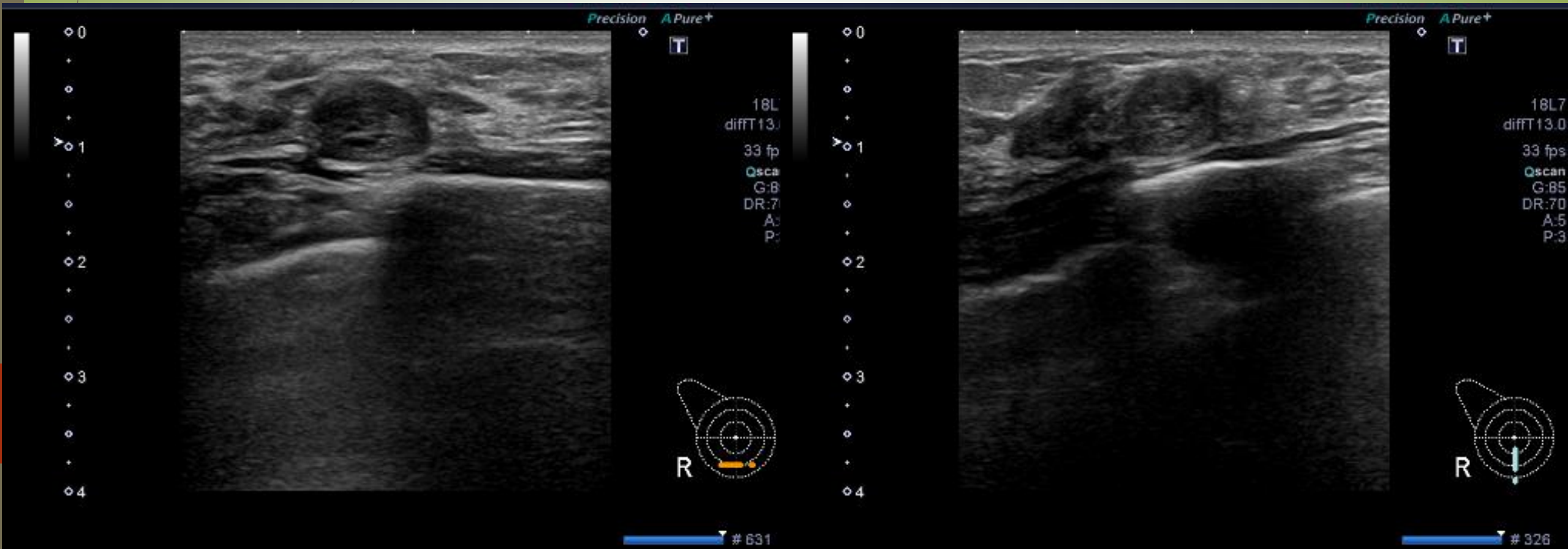

11×7×9mm大



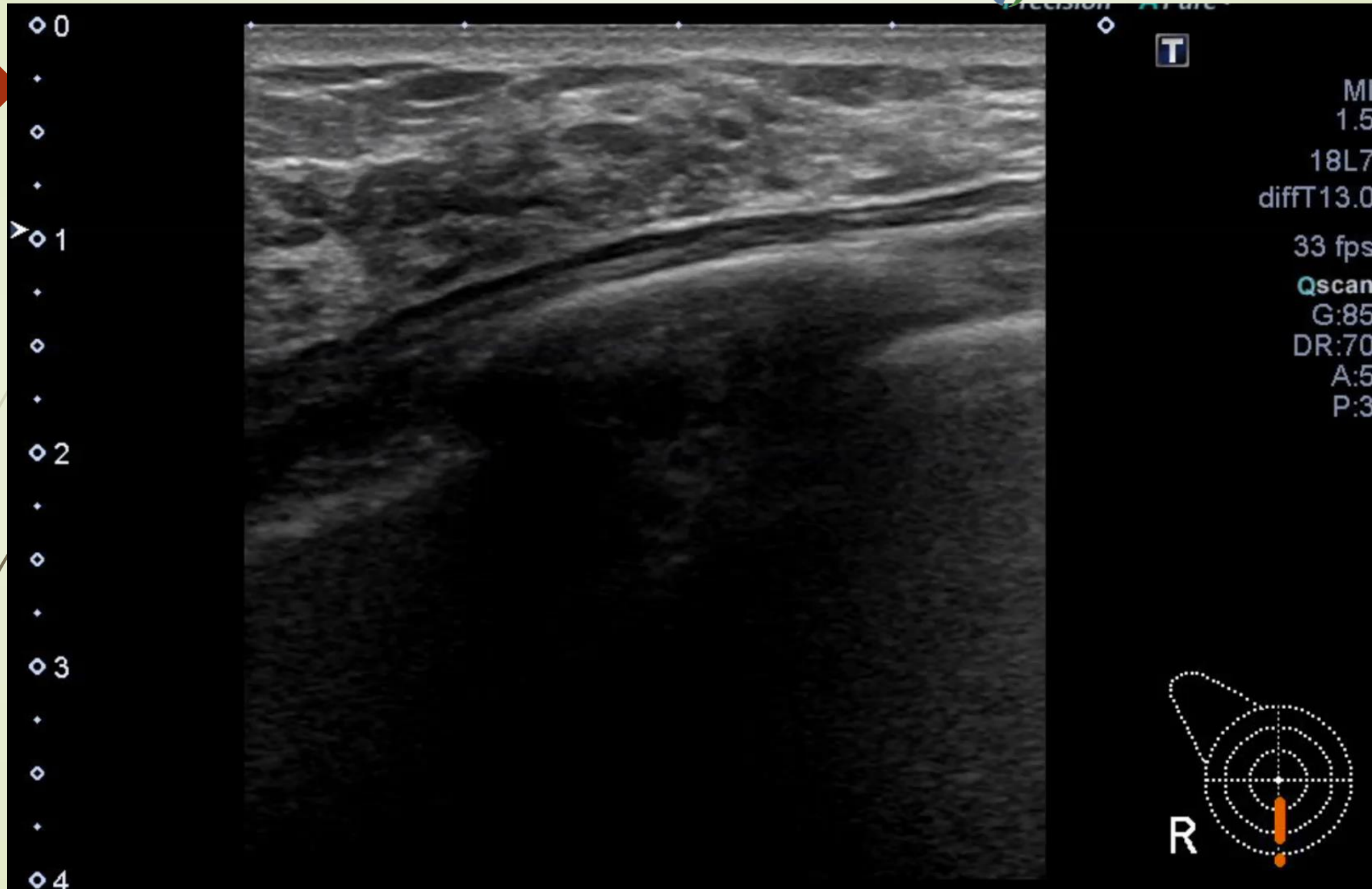

Q

- 超音波の所見は？
- 推定病変は？
- 方針をどうするか？

症例3

70歳代女性

MLO



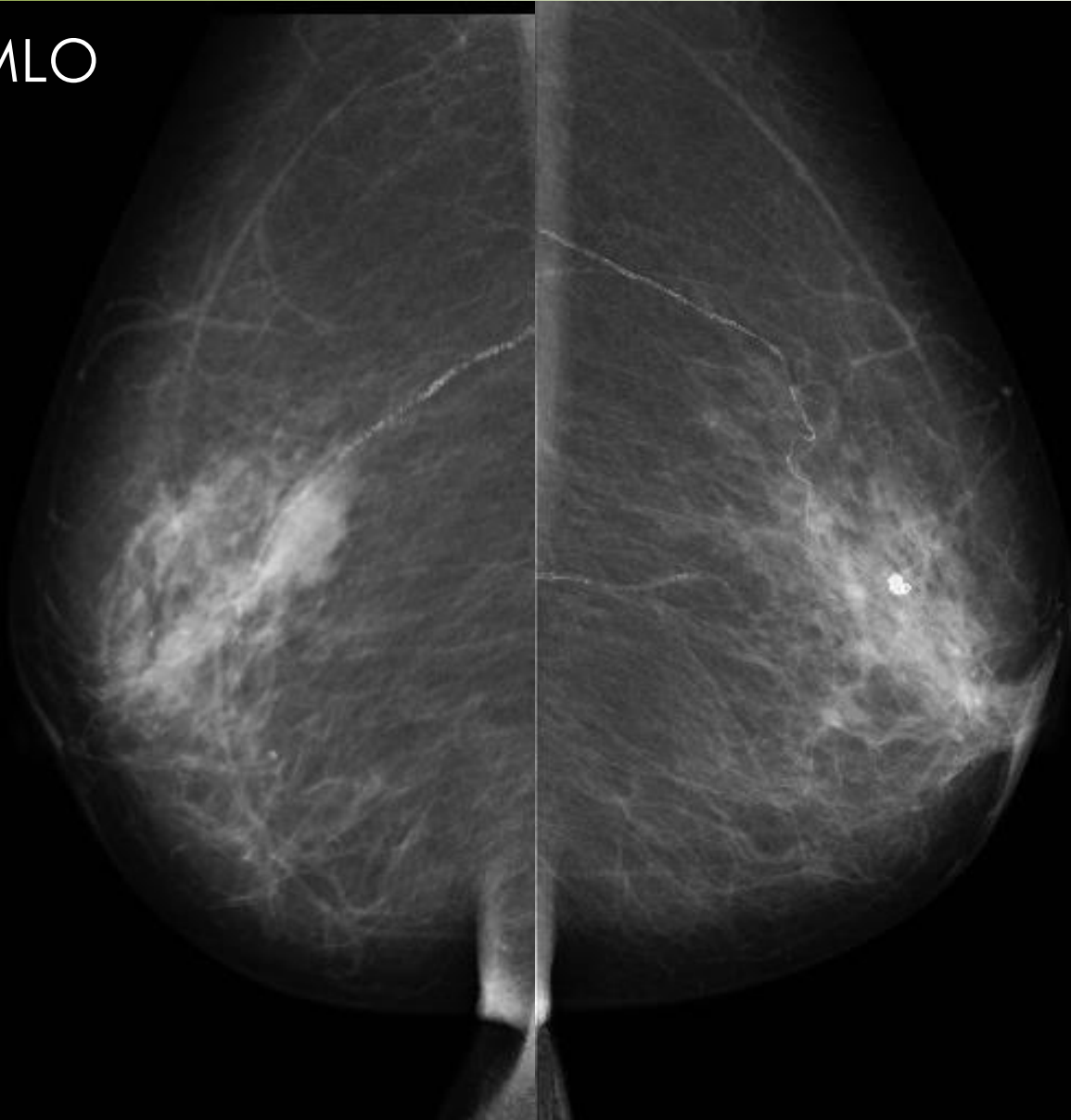

CC





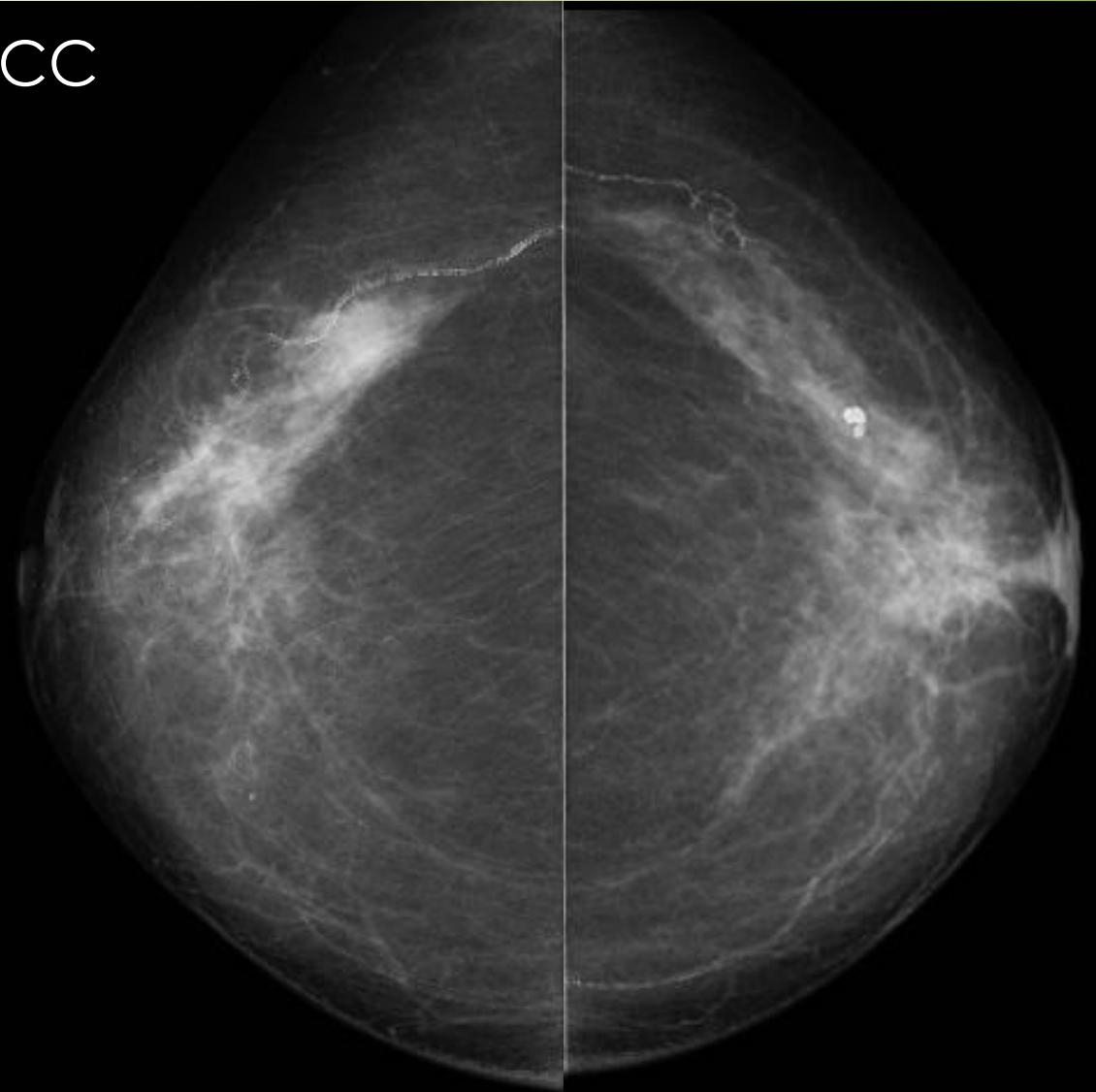

Q

- マンモグラフィの所見は？
- マンモグラフィのカテゴリーは？



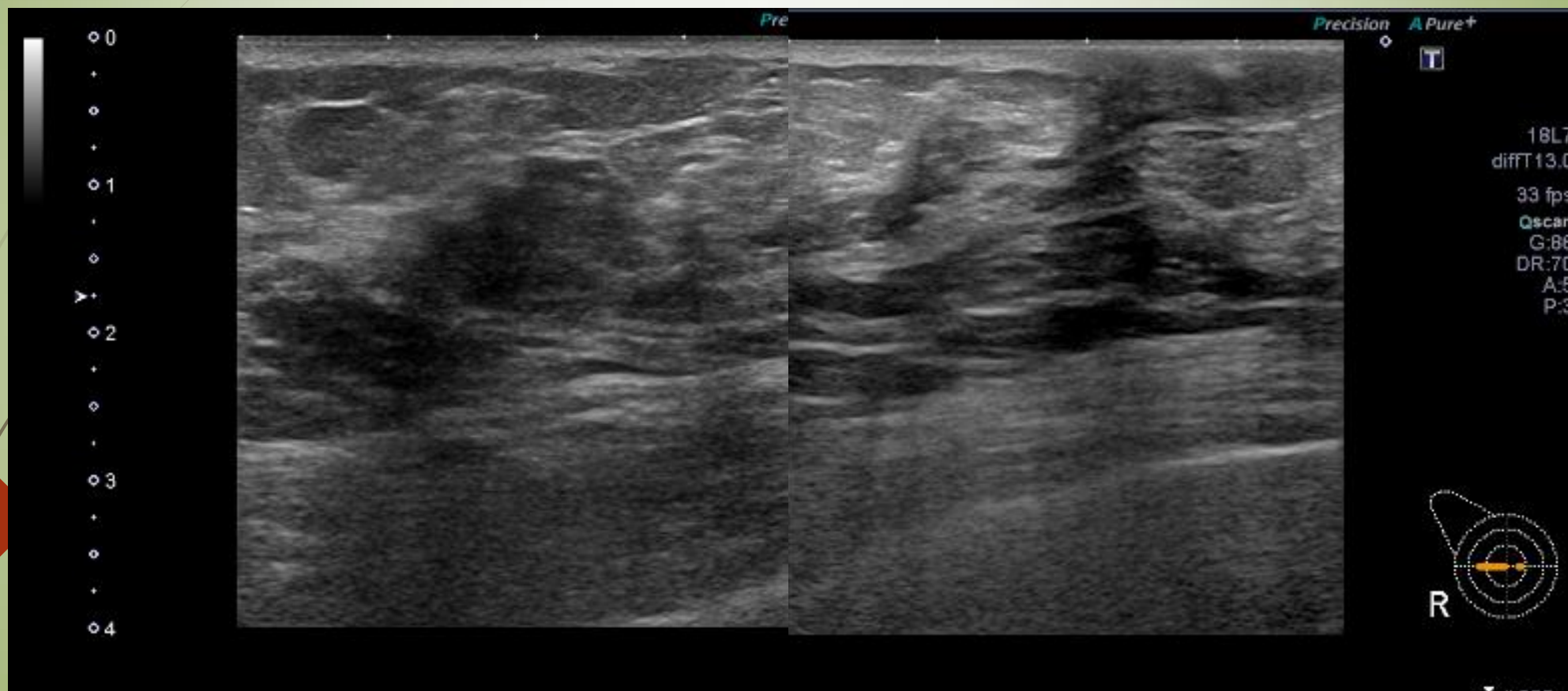

- 

- Q
- 超音波の所見は？
 - 推定病変は？
 - 方針をどうするか？